

Pathologies du Cavalier

et du King Charles Spaniel.

Les dents déciduales.

Problèmes rencontrés chez toutes les races brachycéphales de petite taille.

Ces problèmes ne sont pas propres à la race mais à la brachycéphalie et à la petite taille.

Chez ce type de chien, on enregistre un pourcentage plus élevé de problèmes dentaires, cette raison doit nous pousser à rester vigilants pour leur bien-être.

I Brachycéphal petites races -> persistance + fréquente -> tartre, caries, dents déciduales
II Brachycéphal Gde et moy. races -> tartre -> caries

Qu'entend-on par dent déciduale ?

Les dents déciduales chez le chien sont l'équivalent des dents de lait chez l'humain.

Formation de la mâchoire.

Le chiot possède 28 dents déciduales qui se répartissent en 12 incisives qui apparaissent entre la quatrième et la sixième semaine, les 4 crocs de lait qui apparaissent entre la troisième et la huitième semaine, les 12 prémolaires qui apparaissent entre la cinquième et la sixième semaine.

Normalement, toutes ces dents déciduales sont remplacées par les dents définitives vers l'âge de sept mois. Cependant les incisives et les crocs définitifs n'apparaîtront qu'entre le troisième et le sixième mois. Les huit paires de prémolaires et les cinq paires de molaires définitives ne seront présentes qu'entre le quatrième mois et le sixième



mois et de ce fait on peut considérer que la denture du chiot sera complètement terminée vers l'âge de sept mois ou vingt-huit semaines.

Ce changement progressif fait que certains éleveurs de Cavalier d'Outre-manche ne se prononceront pas sur la qualité du fasciés avant l'âge de sept mois et surtout si l'acheteur recherche un chien dit de qualité concours. De même, en France, la confirmation permet également de vérifier la qualité de la denture à l'âge d'un an.

Le chiot que l'on va observer minutieusement aura une mâchoire qui va changer plusieurs fois avant cet âge de sept mois. Passant par des stades de prognathisme (mâchoire supérieure ou inférieure) à plusieurs reprises.

Qu'entend-on par persistance de dents déciduales ?

Il peut arriver qu'une ou plusieurs dents déciduales ne tombent pas naturellement. Ce sont généralement les dents latérales et beaucoup plus fréquemment les crocs. Du fait de cette persistance la ou les dents définitives vont sortir en poussant de côté. Il est alors fréquent d'observer deux crocs implantés dans la mâchoire l'un contre l'autre. Ce phénomène porte le nom de doubles crocs mais change totalement le fasciés du chien.



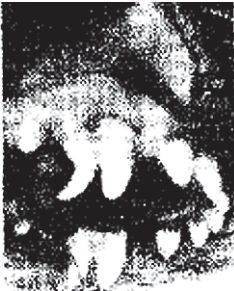

Photo : Thèse de Karmann

Quelles en sont les conséquences ?

La persistance de ces dents entraîne une mauvaise implantation des dents définitives et cette mauvaise implantation a plusieurs répercussions.

Esthétique.

Le Cavalier peut être prognathe, mâchoire inférieure projetée en avant ou au contraire dit bègue, mâchoire supérieure projetée en avant par rapport à la mâchoire inférieure. Dans les expositions, le standard prévoyant les dents en ciseaux, ce chien sera disqualifié. De



même pour le King Charles Spaniel, un trop fort prognathisme inférieur ou plus grave un prognathisme supérieur sera immédiatement sanctionné.

Présence d'une ou plusieurs fistules oro-nasales.

Une malocclusion (mauvaise fermeture de la mâchoire).

Ce qui peut provoquer diverses lésions des tissus mous et augmente précocement l'apparition de tartre, de gingivite voir de caries par usure prématurée de certaines dents.

Conseils de la rédaction.

Vérifiez la cavité buccale de vos chiots !

Non extraite à temps, une dent déciduale si elle reste persistante risque d'entraîner de fâcheux problèmes pour votre chien adulte. Contactez votre vétérinaire en cas de doutes, lui seul jugera du moment opportun pour l'extraction de ce type de dent. En effet, il n'est pas toujours recommandé de trop se presser ...

Ce trouble dentaire plus fréquent chez les races brachycéphales de petite taille est aussi apparemment à caractère familial voire génétique.

Enfin, sachez que votre toutou, à l'âge adulte possède 42 dents permanentes (c'était la réponse exacte de l'une des question de notre rallye canin à Wanze).

Dans une prochaine revue, nous aborderons les problèmes dentaires de nos petits chéris.

Viviane Godenne.

